

Fig. 10.



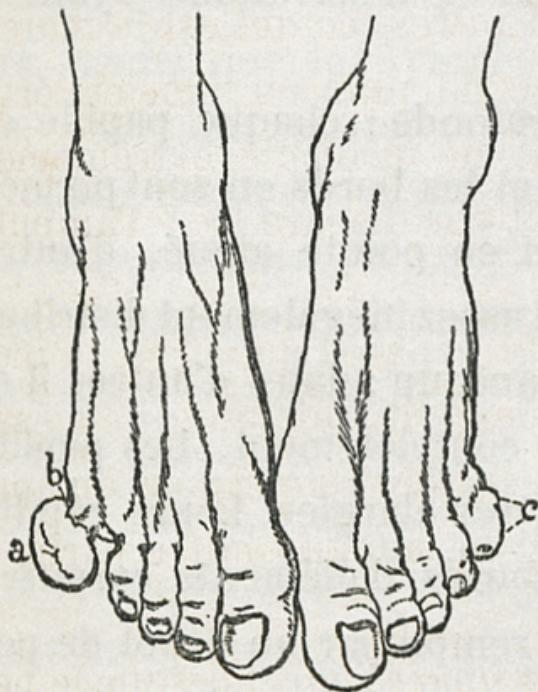

Fig. 11.



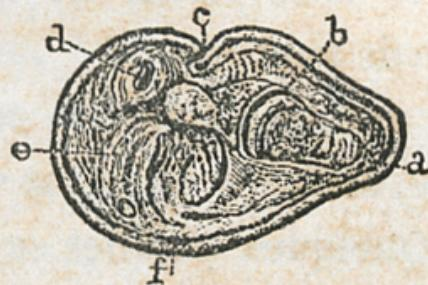

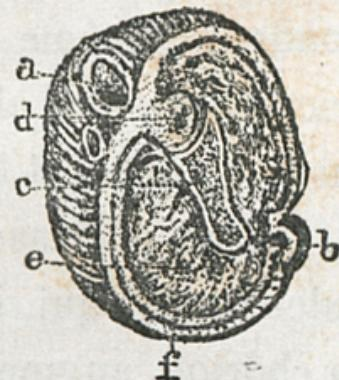

Fig. 12

Fig. 10, 11 et 12. — Aïnhum, d'après Silva Lima.

Fig. 11. — *a.* Cicatrice de séparation. — *b.* Articulation de la 3<sup>e</sup> phalange. — *c.* Reste de la matrice de l'ongle. — *d.* Bourse séreuse. — *e.* Tissu adipeux. — *f.* Pigment du corps muqueux.

Fig. 12. — *a.* Ulcère laissé par l'amputation de l'os *d.* — *b.* Reste de la matrice de l'ongle. — *c.* Dernière phalange. — *d.* Deuxième phalange. — *e.* Tissu adipeux sain. — *f.* Derme épais et corps muqueux.

#### Image

**Fig. 10, 11 et 12. — Aïnhum, d'après Silva Lima.**

## Informations

### Extrait:

[TRAITÉ PRATIQUE DES MALADIES  
DES PAYS CHAUDS. TOME  
TROISIÈME ET DERNIER, MALADIES  
DES SYSTÈMES LYMPHATIQUE ET  
CUTANÉ : PARASITES, ANIMAUX  
NUISIBLES \(P. 397\)](#)

**Provenances:**

**Type de contenu - document:** Image - Dessin, estampe, peinture

**Base:** Bibliothèque numérique Manioc

**Format:** image/jpeg

**Mots clés**

[MALADIES](#)

[MÉDECINE TROPICALE](#)

**Conditions d'utilisation**

Domaine public

**Citer ce document**

"Fig. 10, 11 et 12. — Aïnhum, d'après Silva Lima.", . Extrait de: *Traité pratique des maladies des pays chauds. Tome troisième et dernier, Maladies des systèmes lymphatique et cutané : parasites, animaux nuisibles, , ,* p. 397. Bibliothèque numérique Manioc consulté le 22 janvier 2025. Lien: <HTTP://WWW.MANIOC.ORG/IMAGES/SCH132680405I1>.

© Manioc 2022 - Tous droits réservés